



Diagnosi

Morso aperto – seconda classe scheletrica – deglutizione atipica – contrazione palatale – presenza di 1.1 con persistenza di 5.1 – overjet aumentato.

Trattamento

Terapia intercettiva con disgiuntore per 1 anno (età 6/7 anni) poi griglia e attivatore di seconda al 3° anno e fissa per 18 mesi in dentizione permanente (età 12/13 anni).

Situazione iniziale



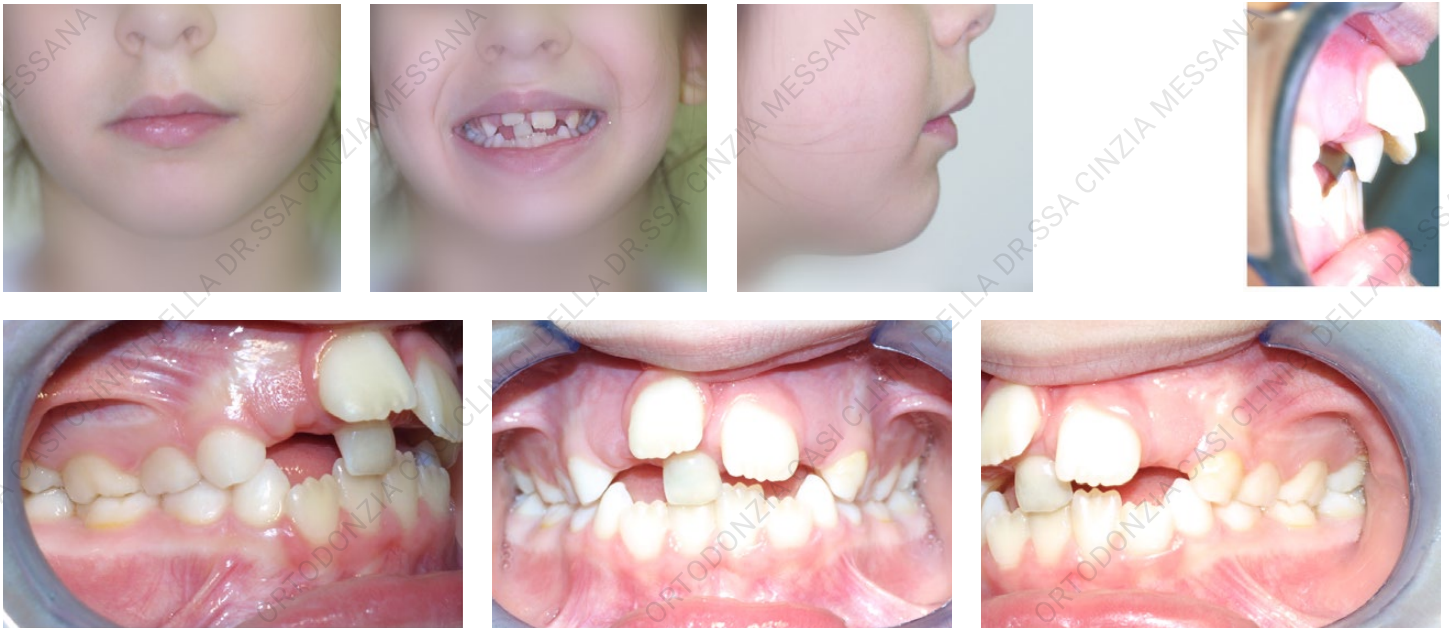

Trattamento completato

