

Diagnosi

Seconda classe scheletrica – contrazione palatale.

Seconda classe dentale - overjet aumentato - gummy smile - proinclinazione incisivi superiori.

Trattamento

Terapia intercettiva con disgiuntore per 1 anno (età 6/7 anni) poi attivatore di seconda per 1 anno e fissa per 18 mesi in dentizione permanente (età 12/13 anni). Infine Ortodonzia fissa per 18 mesi in dentizione permanente (età 12/13 anni).

Situazione iniziale



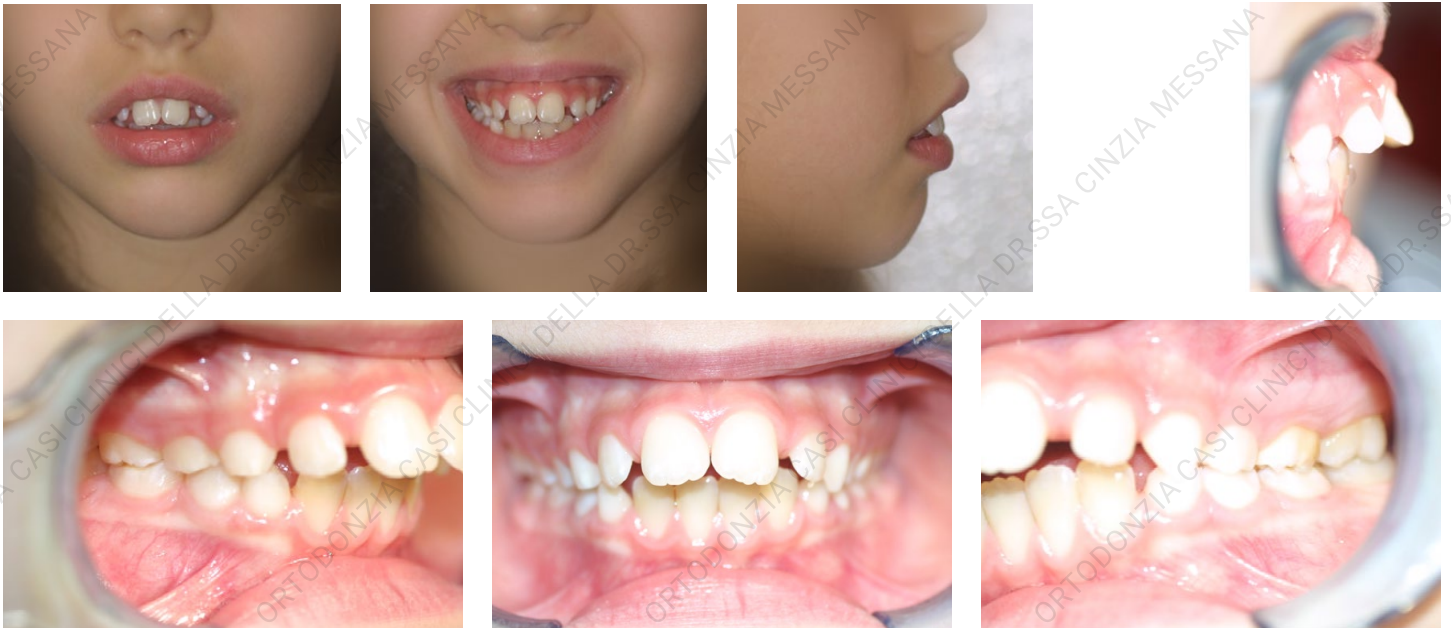

Trattamento completato

