

Diagnosi

Terza classe scheletrica e dentale – overjet diminuito – morso inverso anteriore.

Trattamento

Terapia Intercettiva con Maschera di Delaire di 1 anno (età 6/7 anni) poi fissa per 18 mesi in dentizione permanente (età 12/13 anni). Infine Ortodonzia fissa per 18 mesi in dentizione permanente (età 12/13 anni).

Situazione iniziale



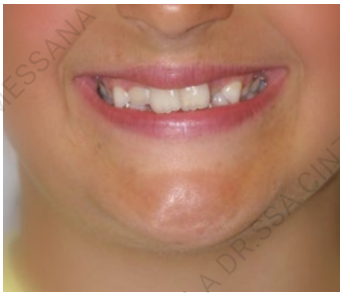

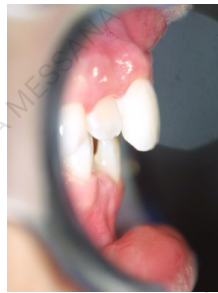

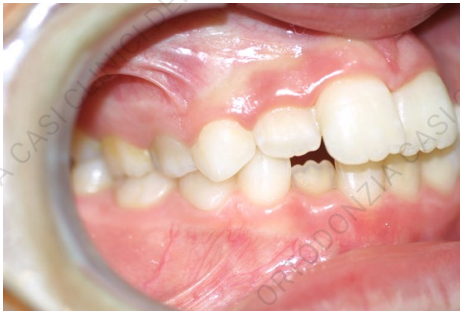

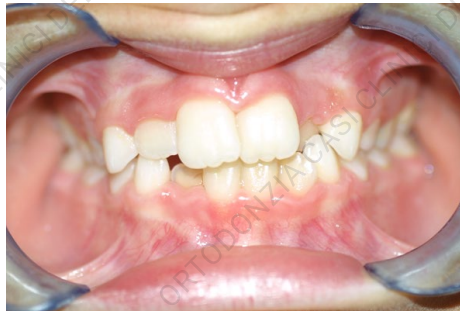

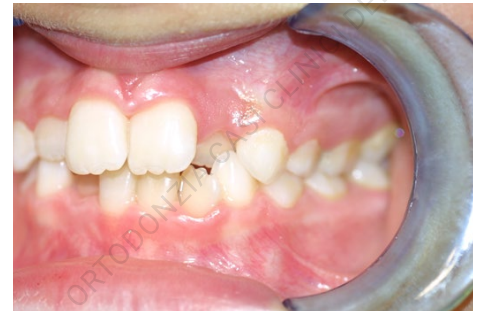

Trattamento completato

