



Diagnosi

Affollamento dentale con disallineamento in paziente donna adulta e discromie incisivi centrali superiori.

Trattamento

Terapia ortodontica con mascherine Invisalign per 9 mesi e riabilitazione estetica di 2 faccette in ceramica su incisivi superiori.

Situazione iniziale



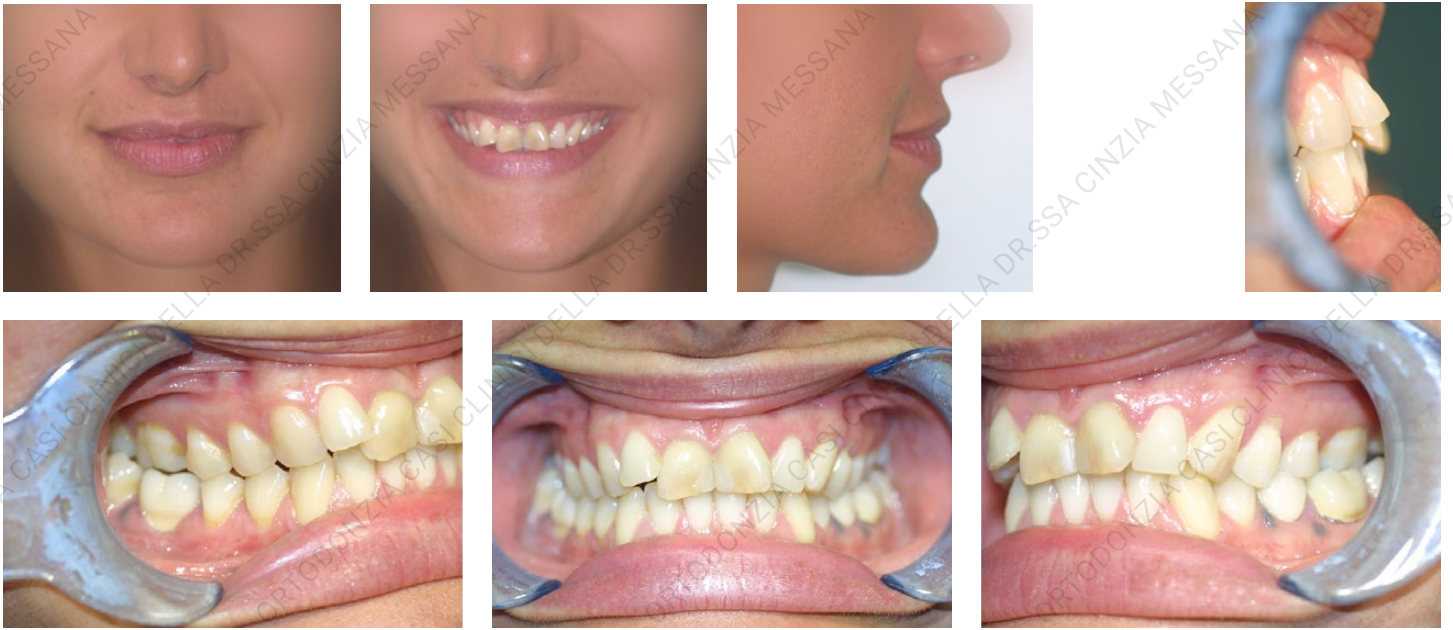

Trattamento completato

